

28-07-2021



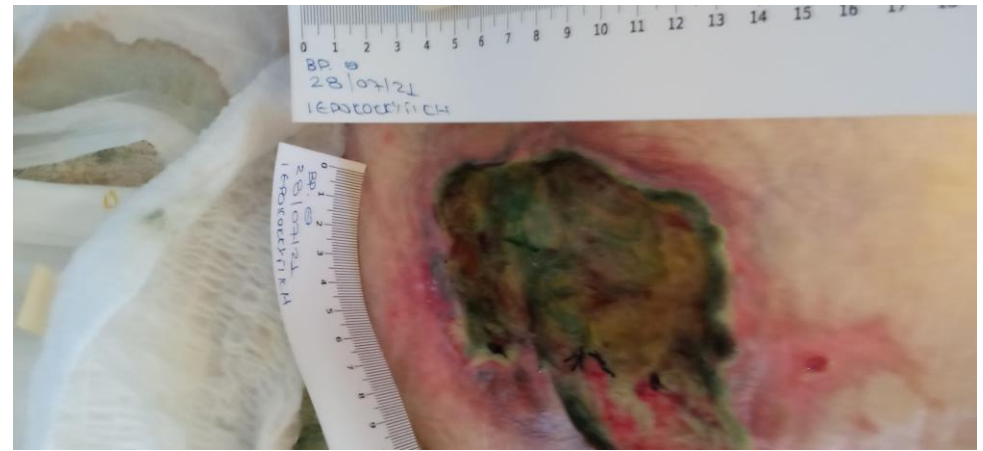

31-08-2021



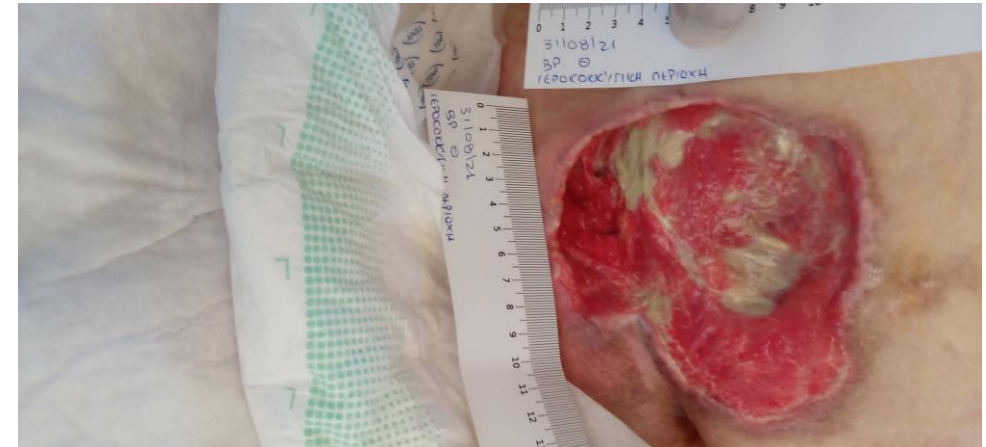

21-10-2021



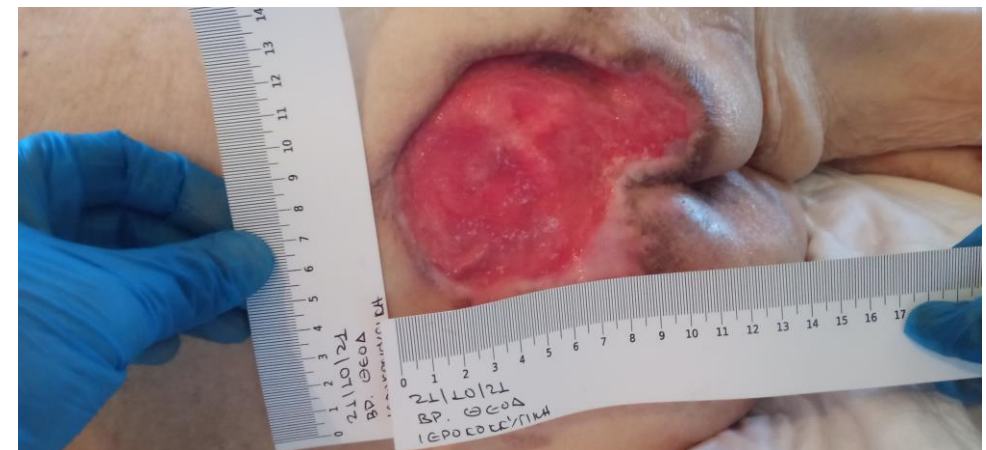

Η ασθενής ακολούθησε θεραπεία με κρέμα και γάζα FYLLADERM, συνδυαστικά με υλικά επιθεμάτων.

Παρά την ηλικία της και της κατάστασης του οργανισμού της τα αποτελέσματα είναι εμφανή και ορατά!