

Δράση σε Περιστατικά

- Περιστατικό: Βαθύ κόψιμο στο χέρι, με ράμματα που άνοιξαν
- Περιοχή: Πάτρα
- Ασθενής: Άνδρας μέσης ηλικίας
- Ε.Υ.: Πλαστικός Χειρουργός
- Χρόνος: 3/2021
- Χρήση: Γάζα Fylladerm!



Εικόνα τραύματος αφού άνοιξαν τα ράμματα



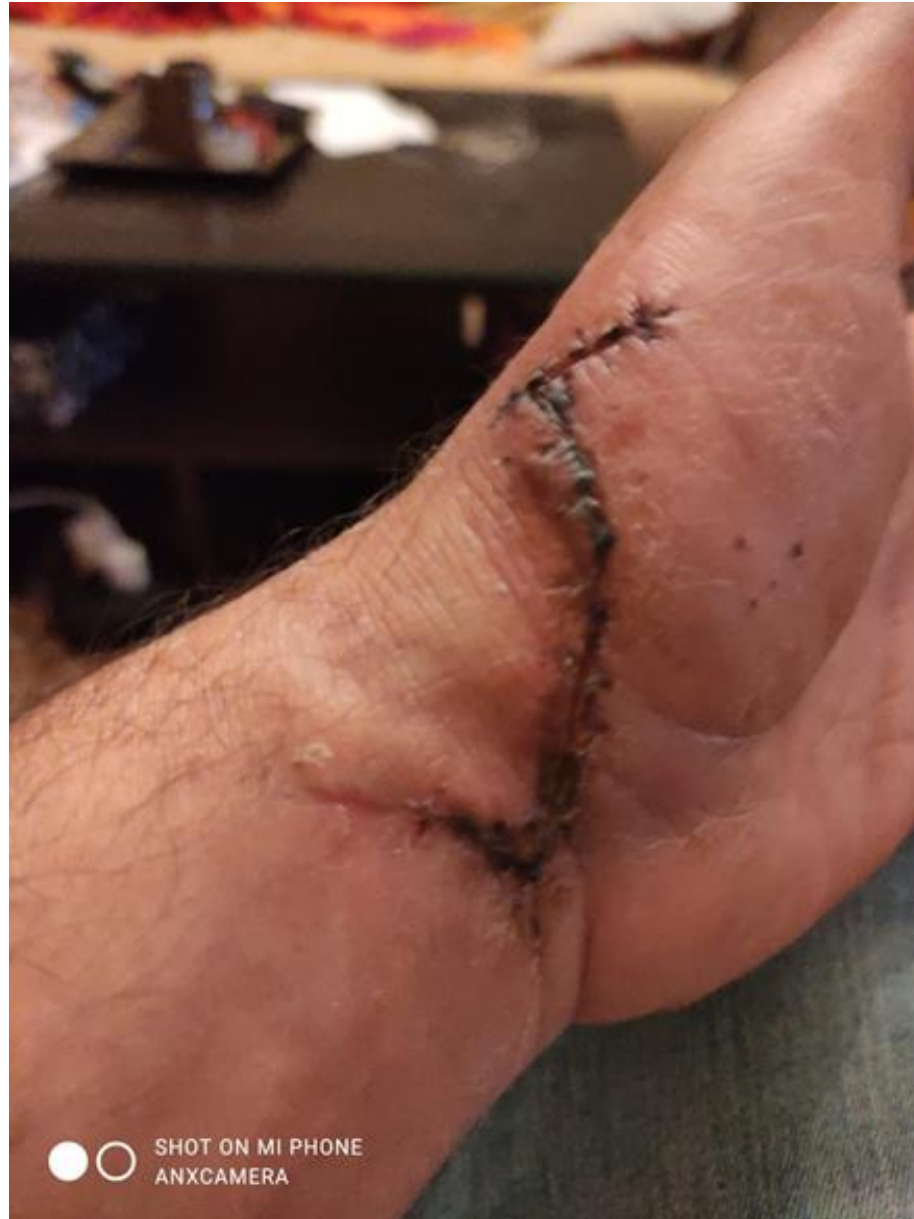

Εικόνα τραύματος 3 ημέρες μετά τη χρήση γάζας Fylladerm

